

علوم للجميع

تم التحميل من موقع علوم للجميع

<http://www.3lom4all.com>

Atlas of Human

ANATOMY

F. NETTER



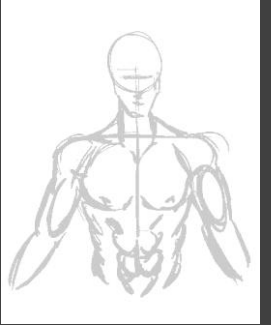

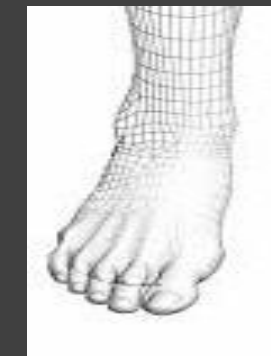

تحتوي

الملفات التالية مجموعة كاملة من

الصور التشريحية لجسم الإنسان والتي تم

اعتمادها من نسخة 2003 لأطلس



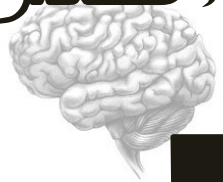

F. NETTER



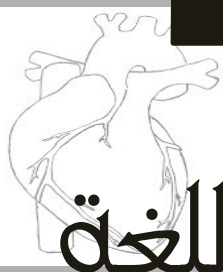

بعد أن قمنا بترجمتها من اللغة



الإنكليزية إلى اللغة العربية



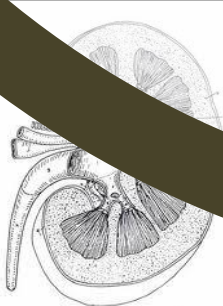

بالعربية

بِسْمِ اللَّهِ الرَّحْمَنِ الرَّحِيمِ



المشاركون:

إعداد وترجمة :

باسم سلفيتي بلاك عياش عبد الرحمن البريني عمر مصوة
محمد بلاك الشريف نور ديار بكرلي ياسر دامر

تدقيق :

الدكتور بيان السيد

مدرس في قسم التشريح في كلية الطب البشري - جامعة دمشق

Atlas of Human

ANATOMY

F. NETTER



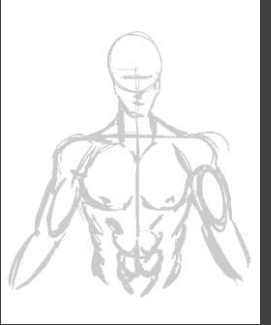

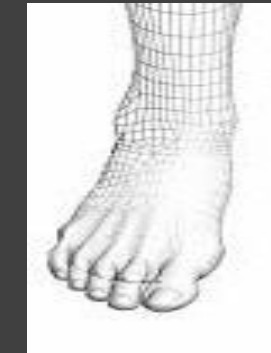

تشرح المقاطع العرضية



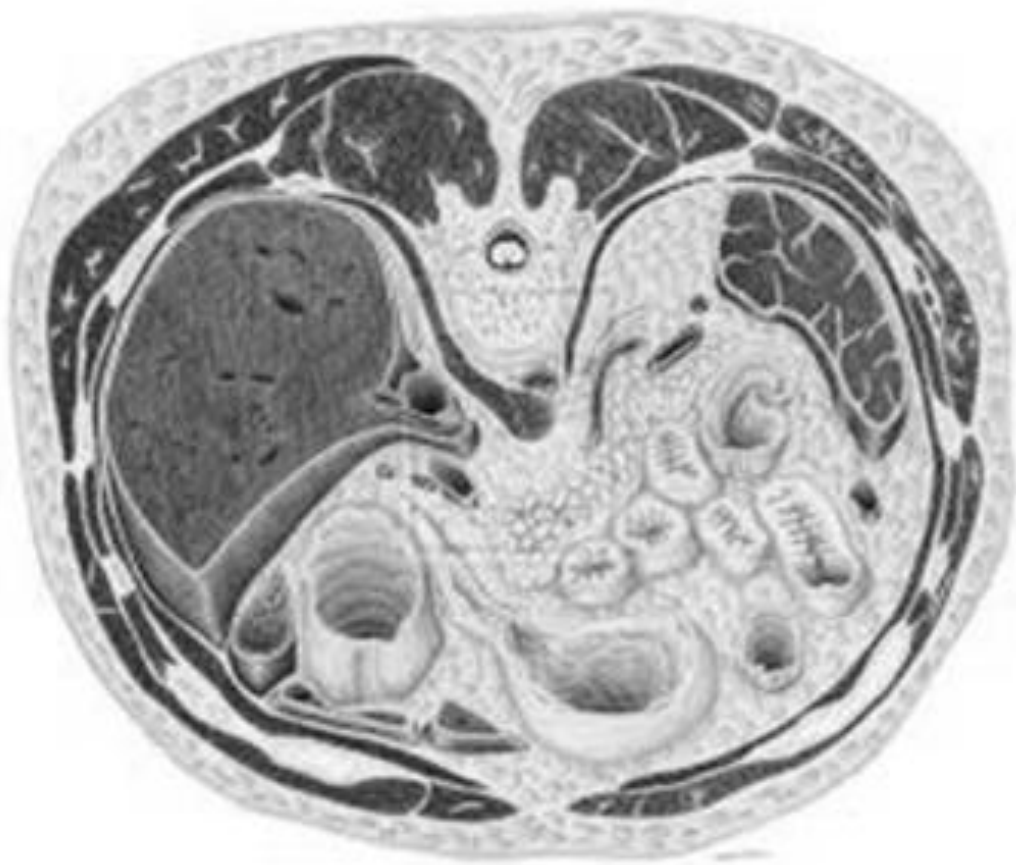

9



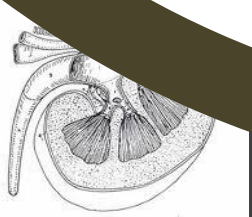

الأرقام الرئيسية للمقاطع العرضية

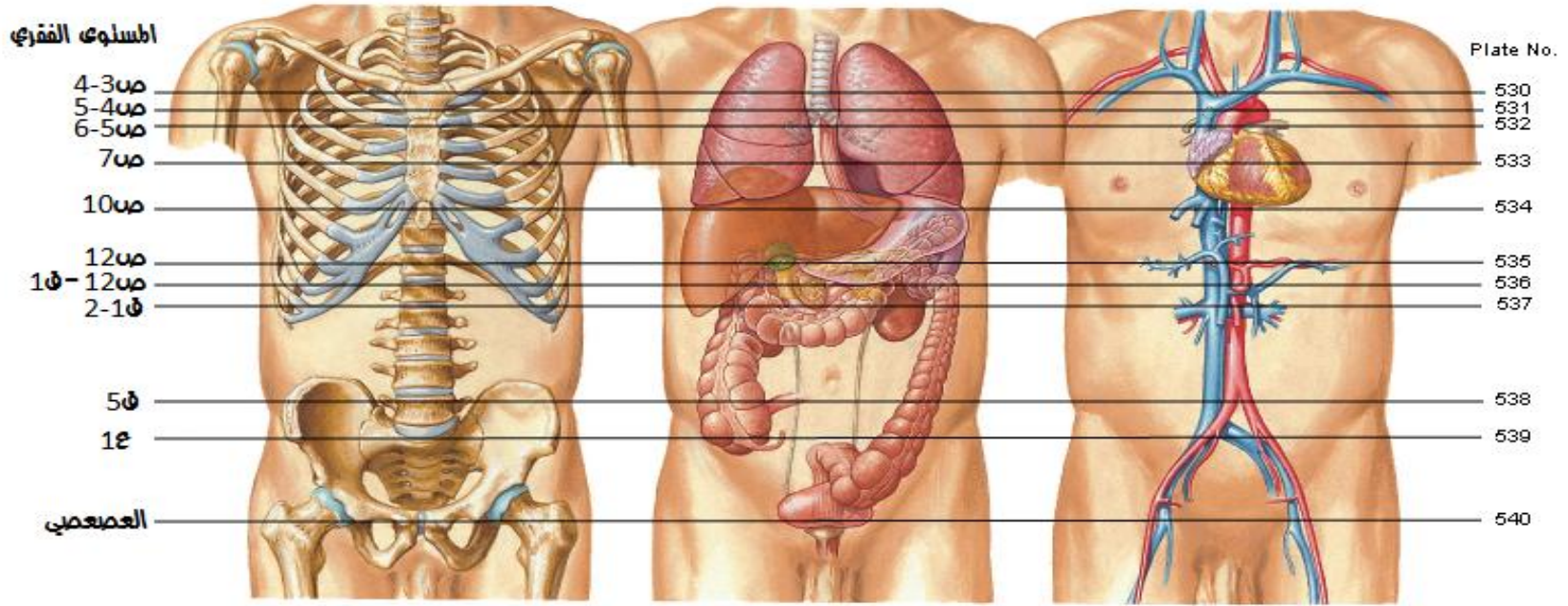

الصدر - الأوعية العضدية الرأسية
مقطع مسنعرض - المسنوى الاعلى للصدرية الرابعة , المفصل القصي الترقوي



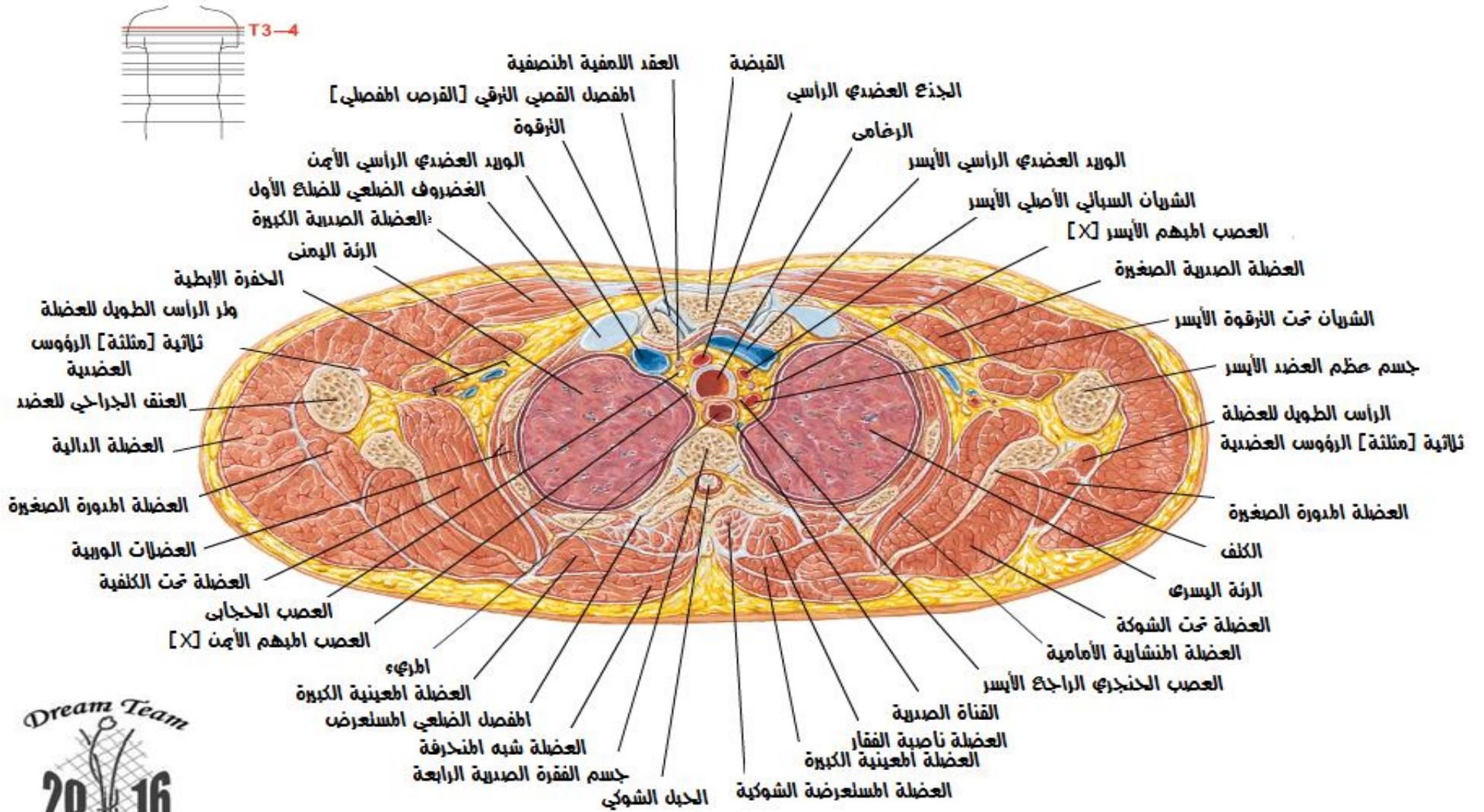

الصدر - قوسا الأبهري والوريد الفرد

مقطع مسنعرض - القرص بين الفقرتين الصدريتين الرابعة والخامسة ، القبضة



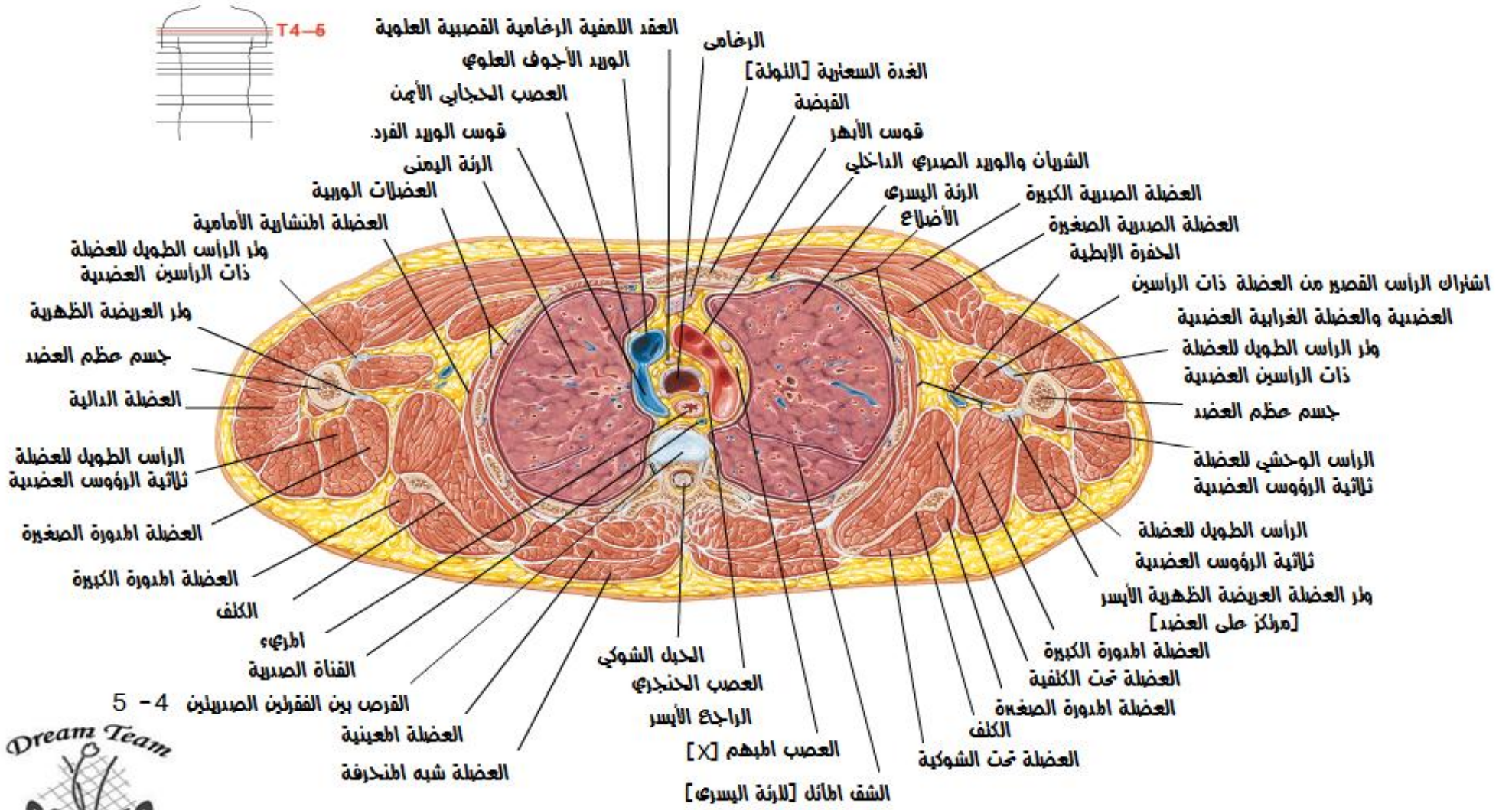

الصدر - الجذع الرئوي

مقطع مسنعرض - بين الفقرتين الصدريتين الخامسة و السادسة ، زاوية القص



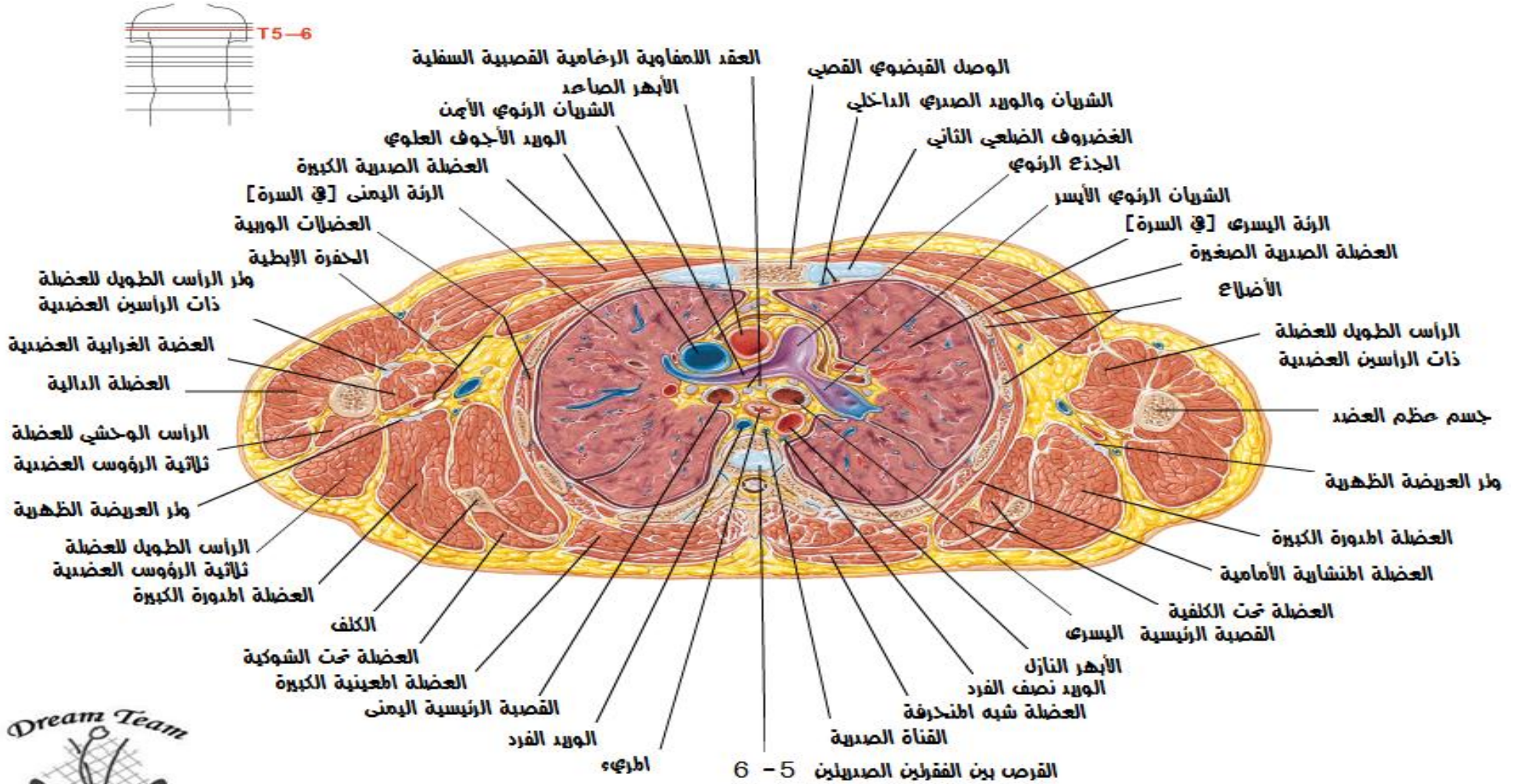

الصدر - إلفرف الأربف للقلب

مقطع مسنرف - سوية الفقرة الصدرية السابعة , المسافة الثالثة بين الفصاري

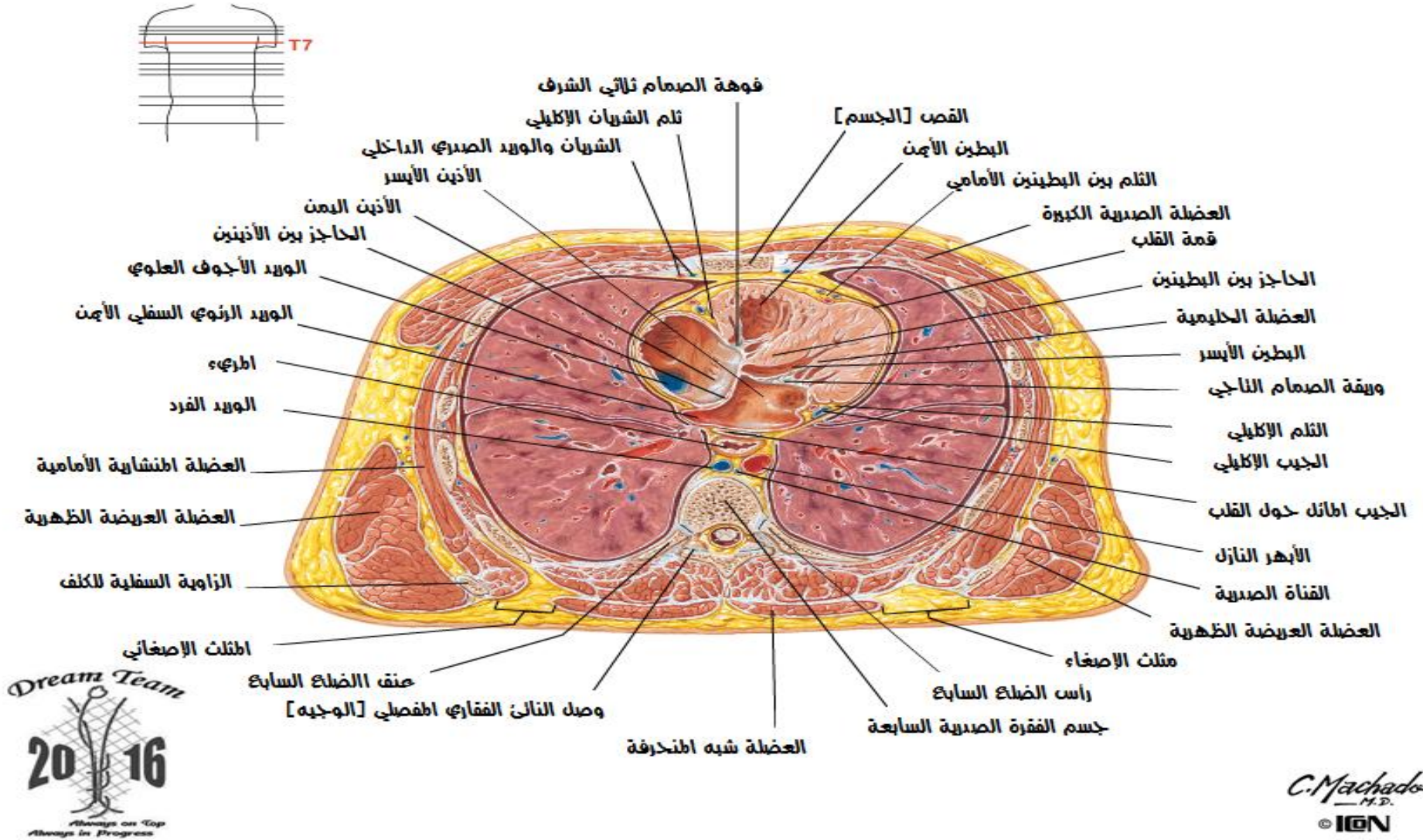

البطن - الوصل المريئي المعدي

مقطع مسنرف - الفقرة الصدرية العاشرة , الوصل المريئي المعدي



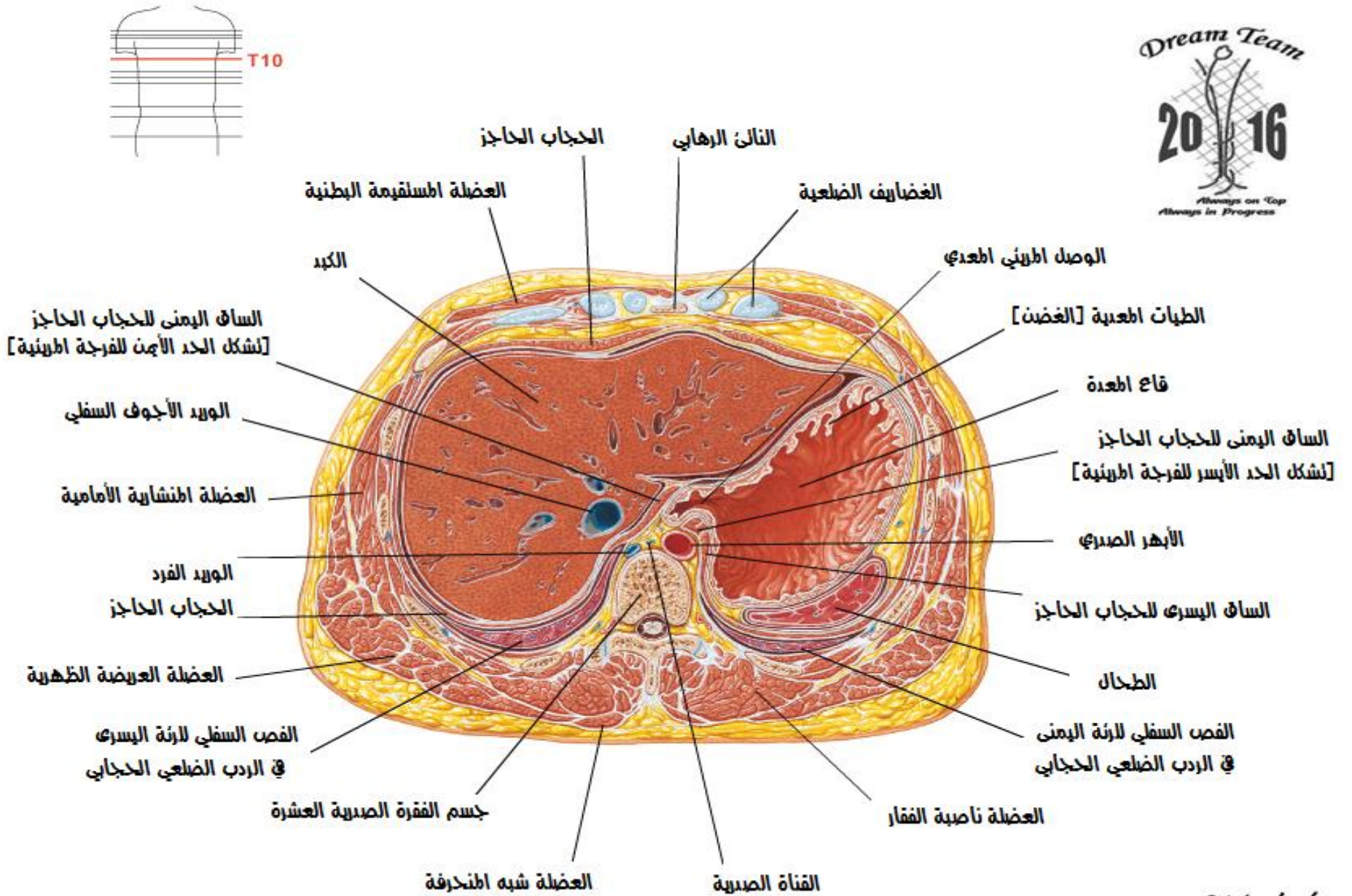

**البطن - البواب وجسم المعثكلة [البنكرياس]
مقطع مسنعرض - الفقرة الثانية عشرة , للأسفل من الرهابة**



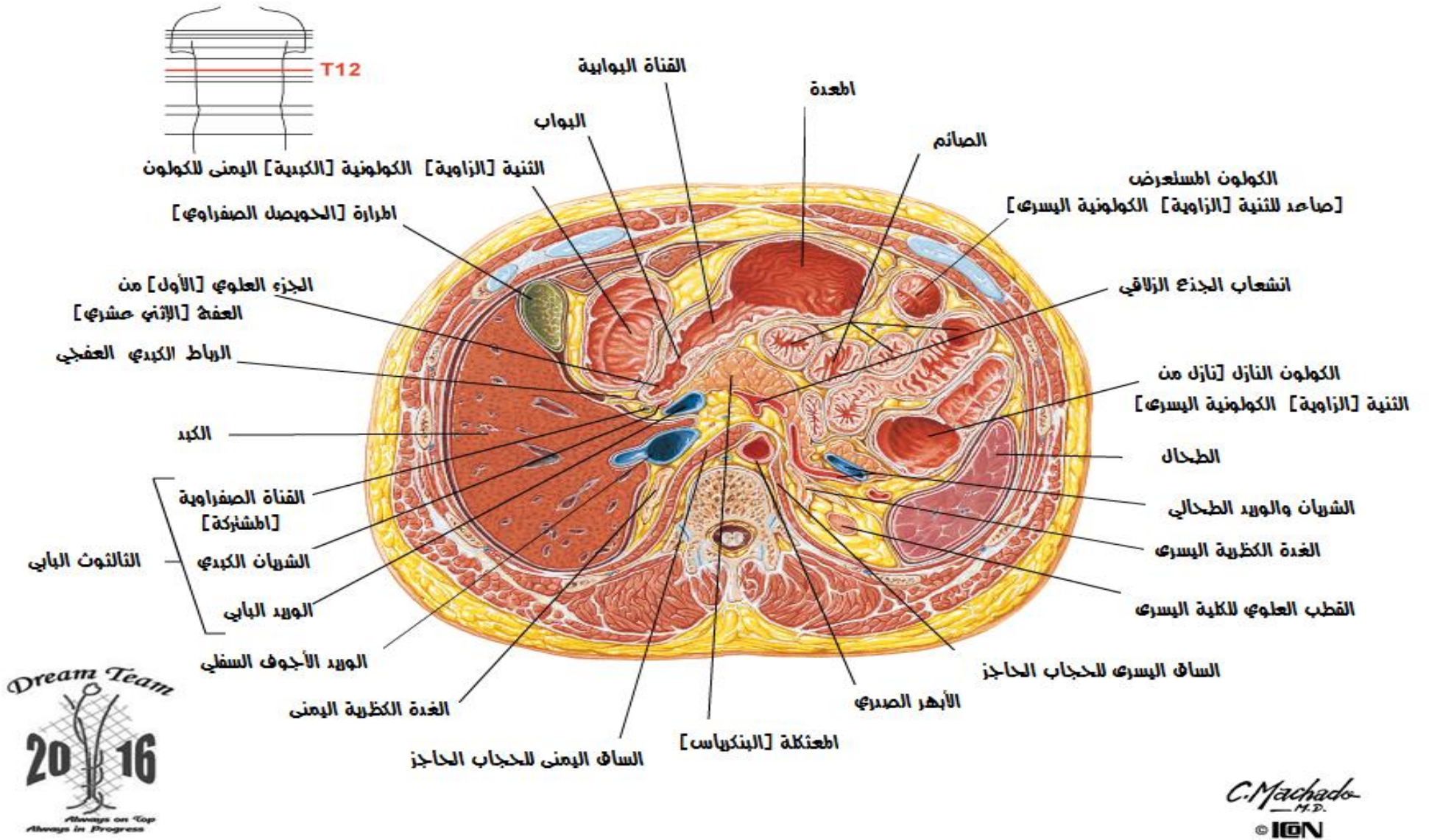

**البطن - منشأ الشريان الزلاقي ووريد الباب
مقطع مسنعرض - سوية القرص بين الفقرتين ص 12 - ق 1**

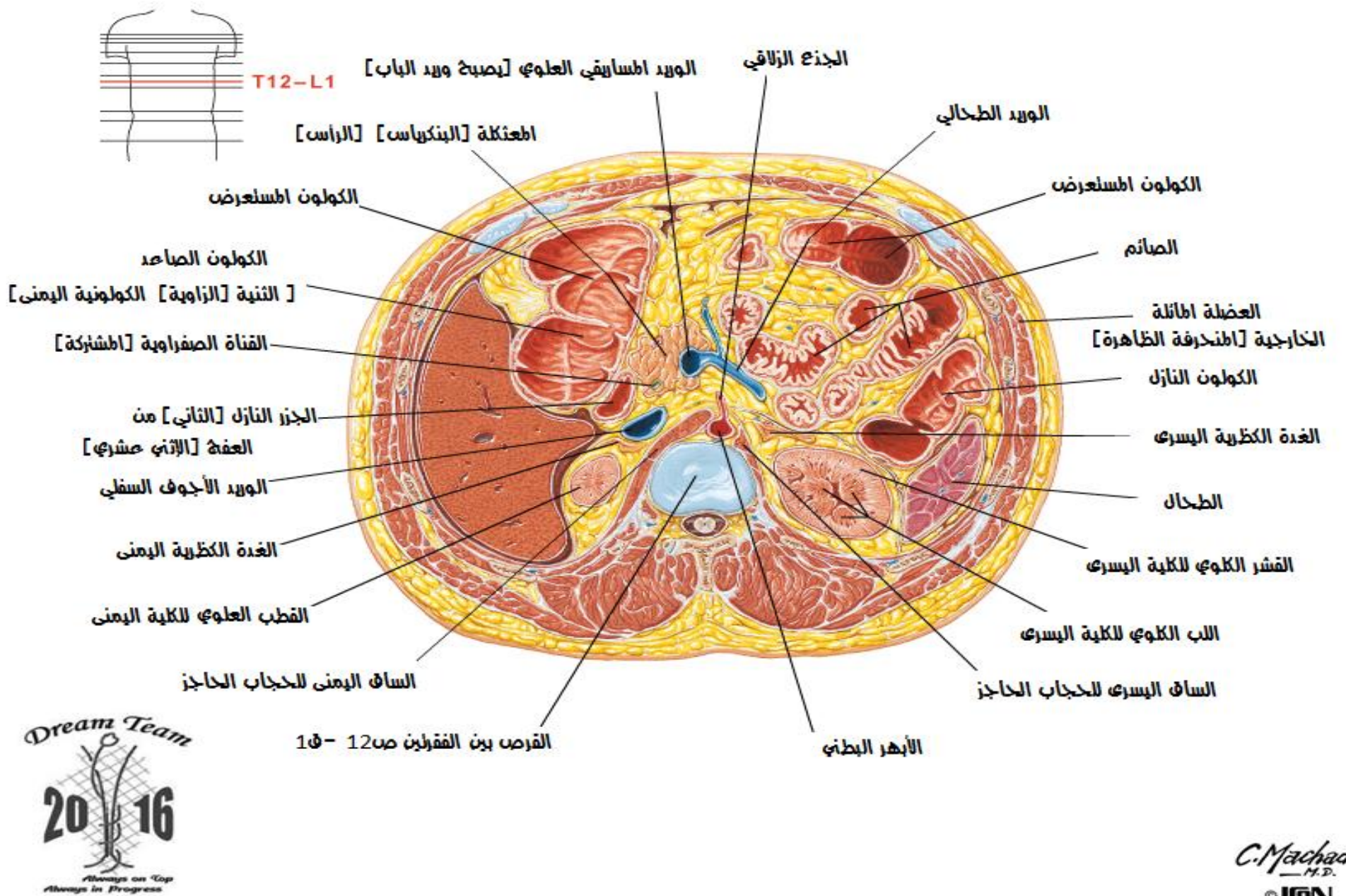

البطن - السرة الكلوية وإعيها مقطع مسنعرض - سوية القرص بين الفقرتين القطنيتين الأولى والثانية



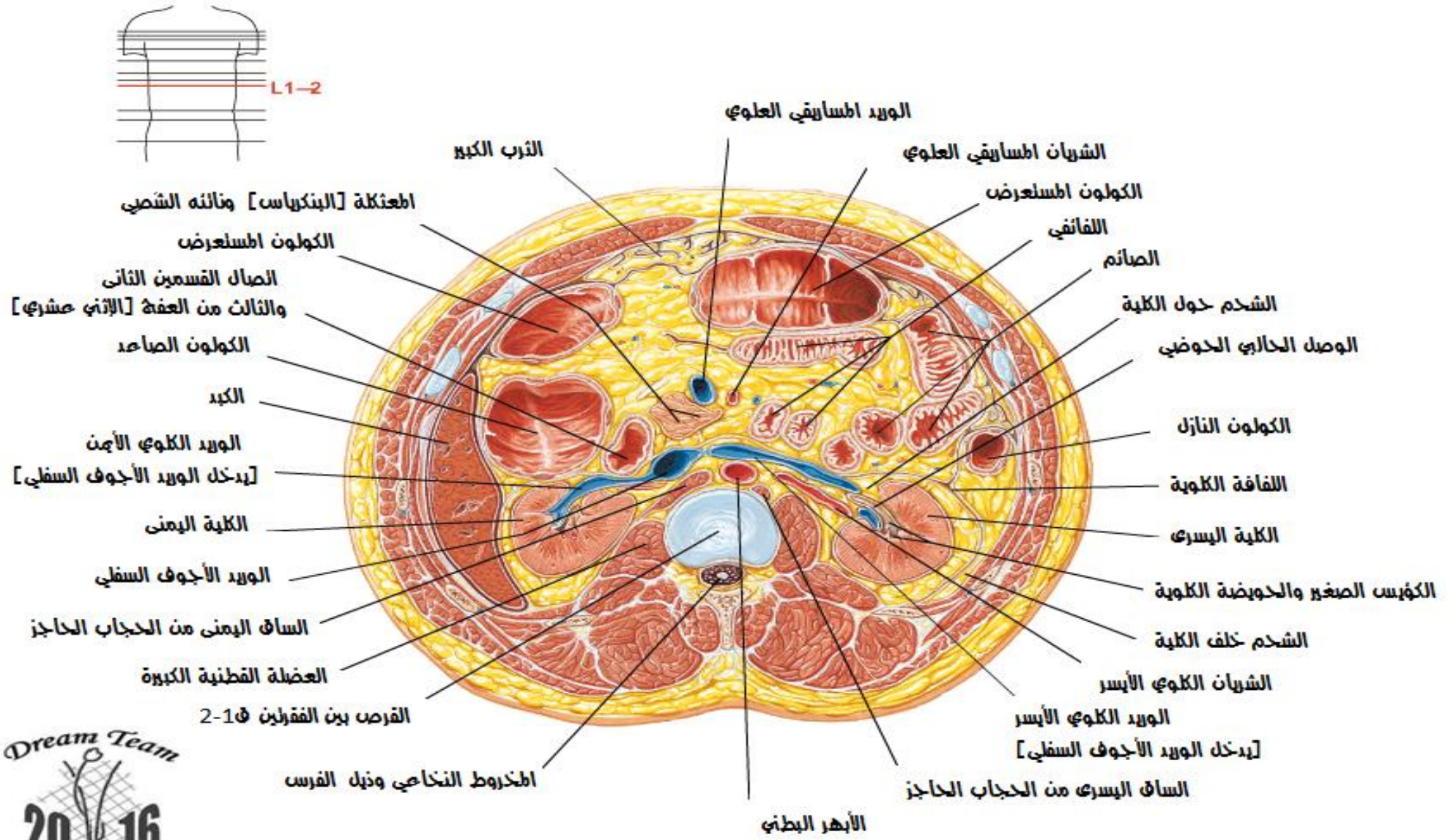

C. Machado
M.D.
© ION

البطن - الوصل الدرقي الأعوري مقطع مسنعرض - سوية الفقرة القطنية الخامسة, قرب المسنوع عبر الحدبين



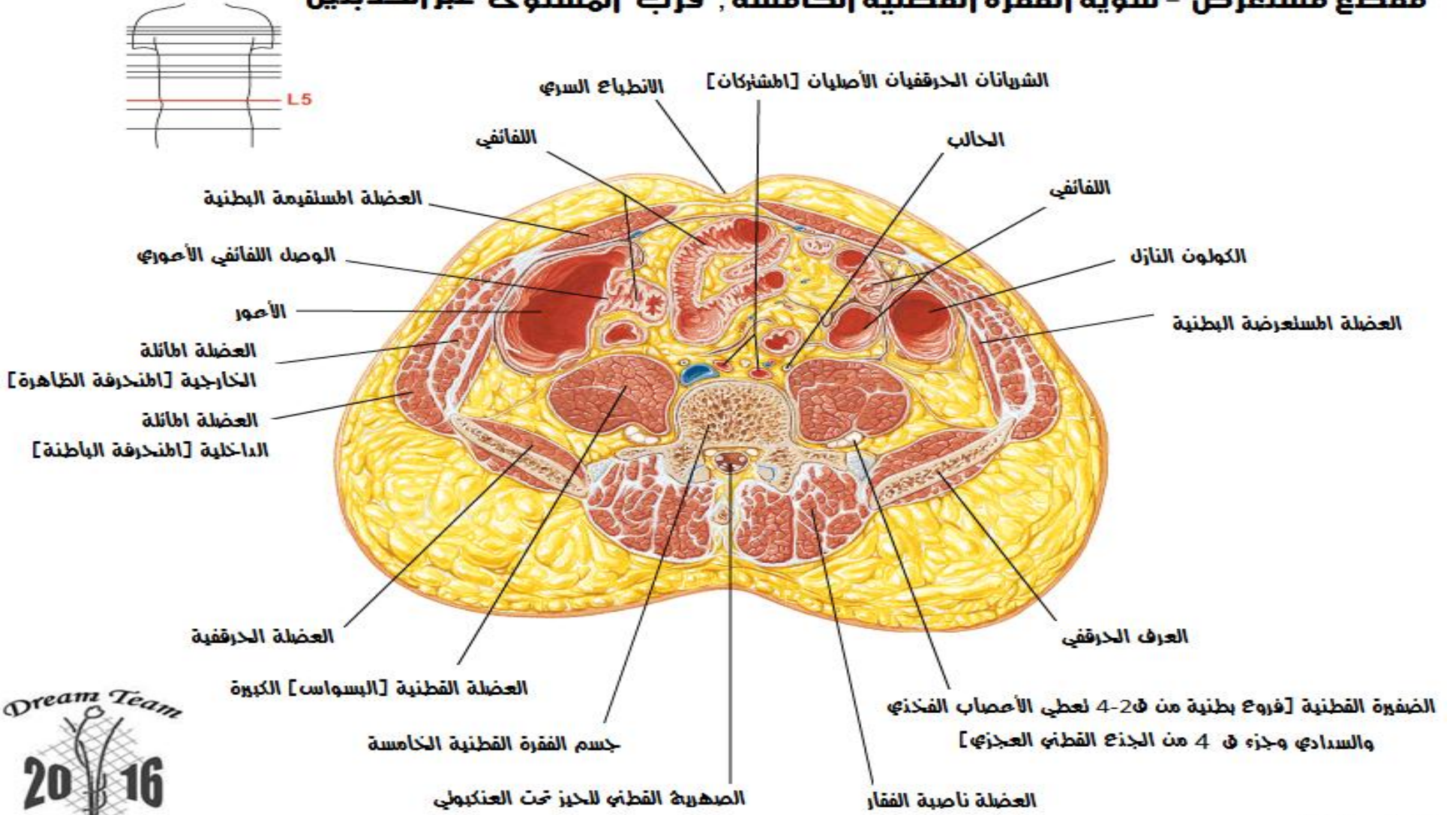

C. Machado
M.D.
© ION

البطن - الطنف العجزي

مقطع مسنّ عرض - سوية الفقرة العجزية الأولى ، الشوكة الحرقفية الأمامية العلوية



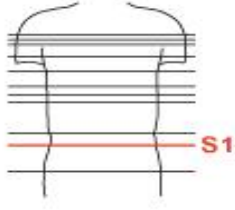

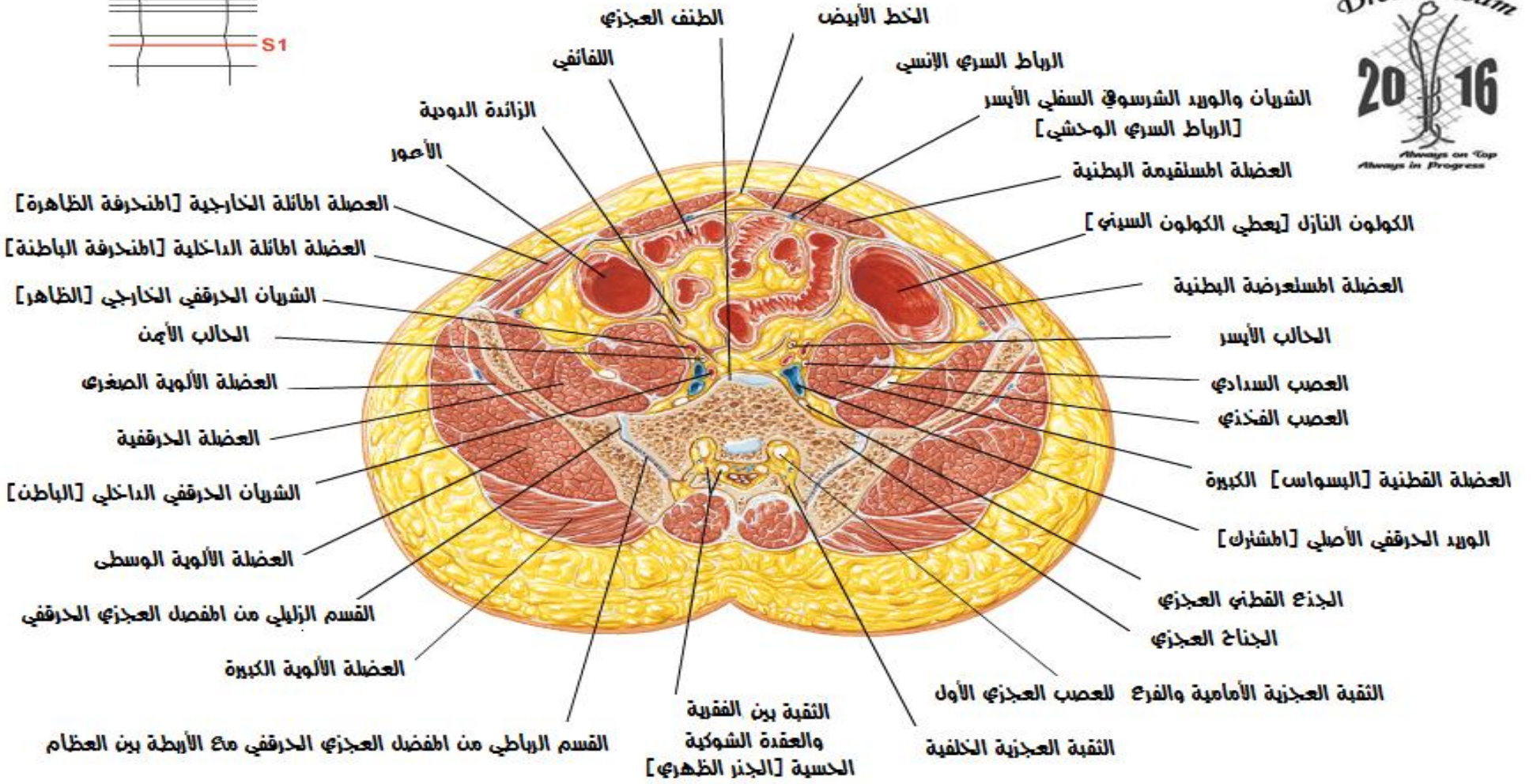

C. Machado
M.D.
© IGM

الحوض الذكري - المثانة - الوصل الموثي

مقطع مسنّ عرض - العرف العاني ، رأس الفخذ ، العصص

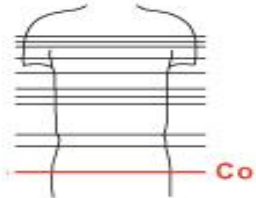

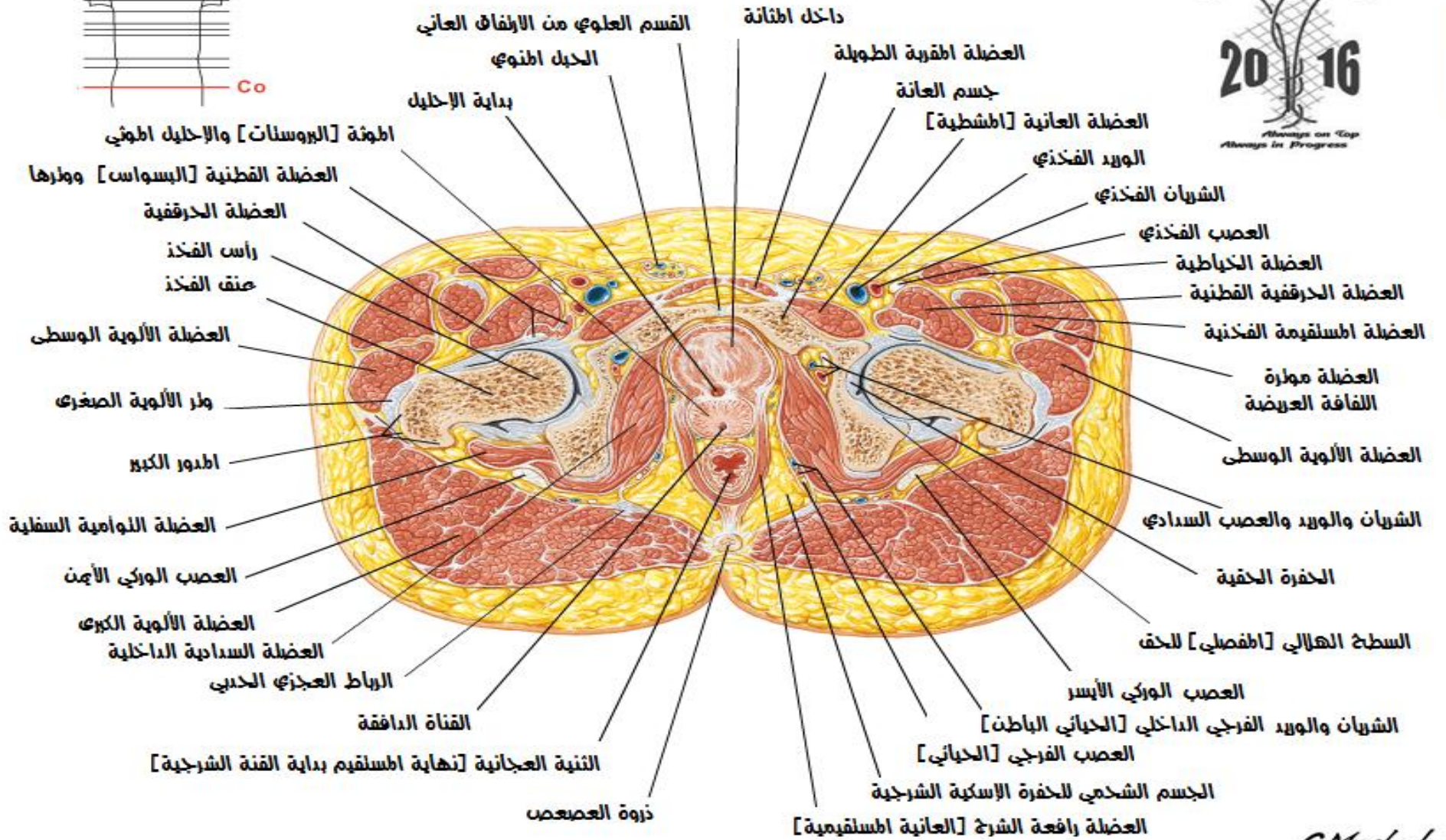

C. Machado
M.D.
© IGM

الصدر - القلب ، الأبهـر الصاعد مقطع جبهي - الخط الأبطي الأمامي



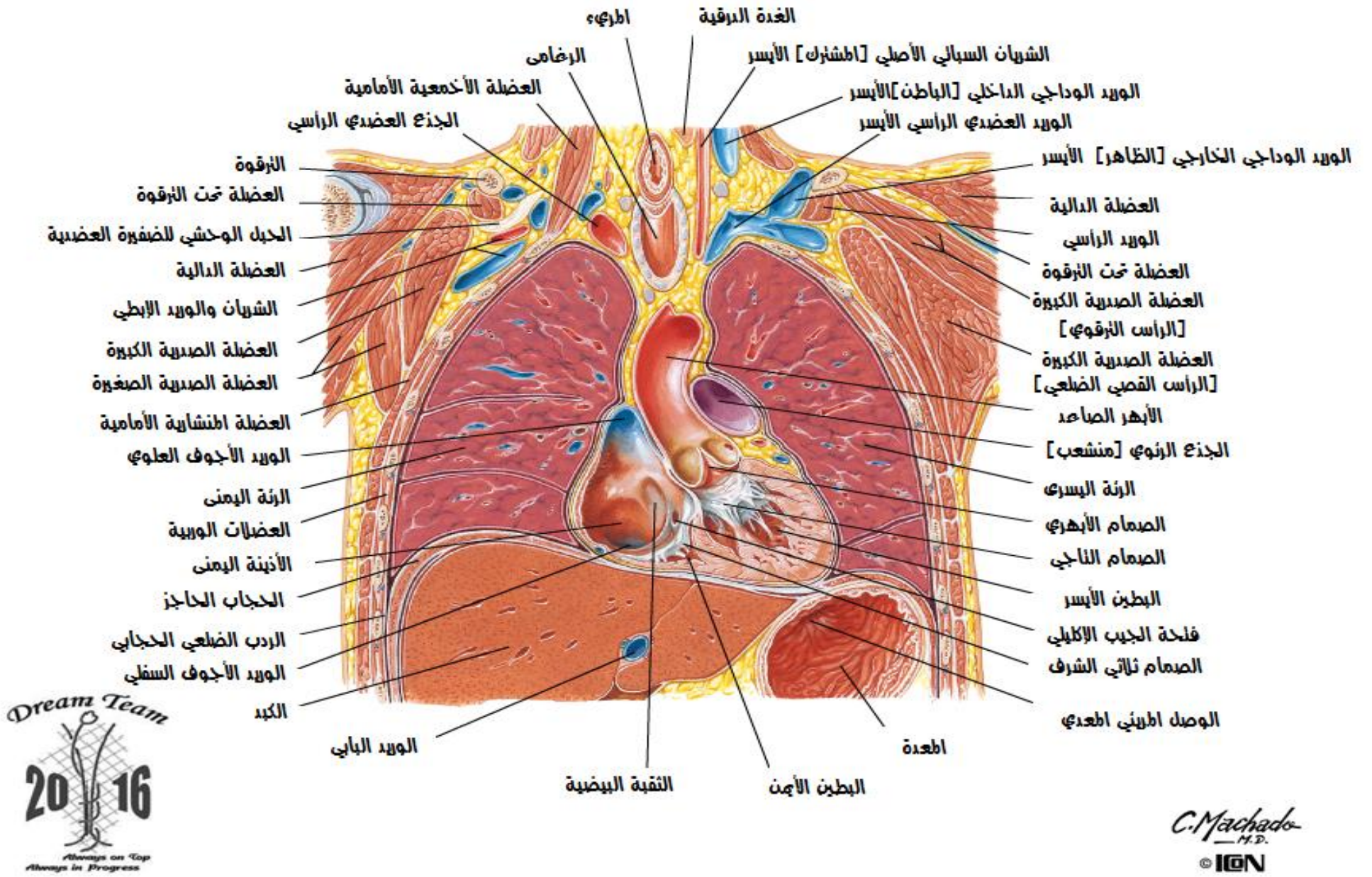

الصدر - إنشعاب الرغامى ، الأذين الأيسر مقطع جبهي - الخط الأبطي المتوسط



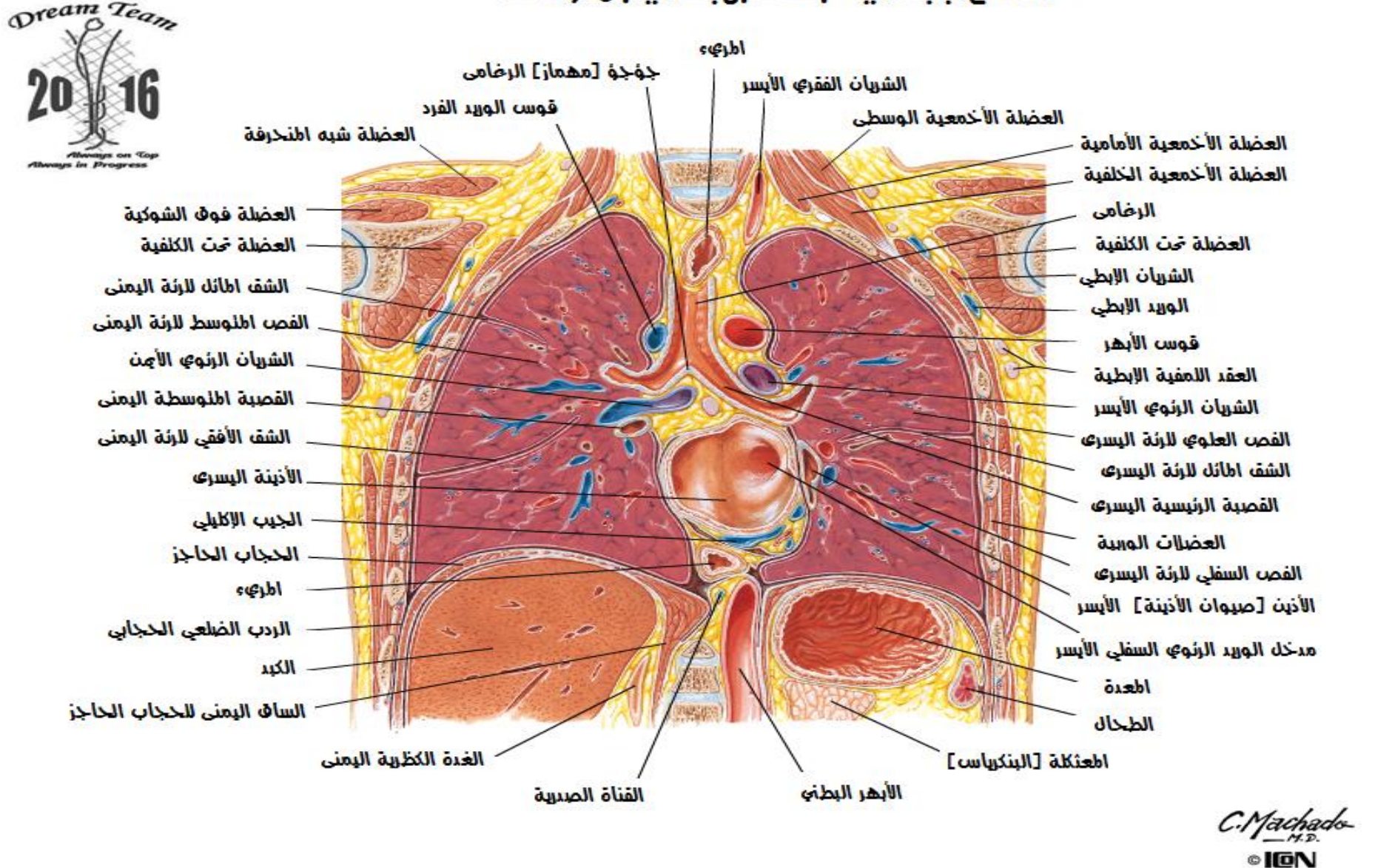

نسأل الله أن يتقبل منا ويجعل عملنا هذا خالصاً لوجهه الكريم
ونتمنى لكم أن تجدوا فيه الفائدة المرجوة
ونأمل منكم ألا تبخلوا علينا بملاحظاتكم الكريمة التي من شأنها أن تزيد هذا العمل دقةً وتقربه من درجات
الكمال

التواصل مع القائمين على العمل عبر الفيسبوك :

Bayan Alsaïd - Abdurrahman Albardini - Basel Salfeti
Bilal Alshareef - Bilal Ayash - Omar Hasweh
Nour Diarbakerly - Yaser Damer

وصفحة (فريق الأصلاح دفعة 2016) وصفحة (مخبر النشريح جامعة دمشق)

والله من وراء القصد

DREAM TEAM 2016

